

A IMPORTÂNCIA DA COLABORAÇÃO DO PACIENTE NO TRATAMENTO ORTODÔNTICO COM ELÁSTICOS INTERMAXILARES: RELATO DE CASO CLÍNICO

Viviane Rodrigues Amorim; Diego Maurício de Oliveira; Marcos Santos.

CURSO DE ESPECIALIZAÇÃO EM ORTODONTIA
ODONTOCLASS - FACSET - MACEIÓ - AL - BRASIL



INTRODUÇÃO

A cooperação do paciente é essencial para o sucesso do tratamento ortodôntico e está associada diretamente à vontade e ao interesse dos pacientes, da boa higiene oral adequada, do bom relacionamento entre o ortodontista e o indivíduo tratado, além da pontualidade nos atendimentos (ROTHIER, 2009).

OBJETIVO

Relatar um caso de paciente adulto com comprometimento com mordida aberta anterior periodontal tratado com alinhadores ortodônticos.

RELATO DE CASO

- Gênero feminino, 21 anos de idade;
- Classe I esquelética;
- Casse II, 1ª divisão, subdivisão direita de Angle;
- Mordida aberta anterior e mordida cruzada posterior direita.



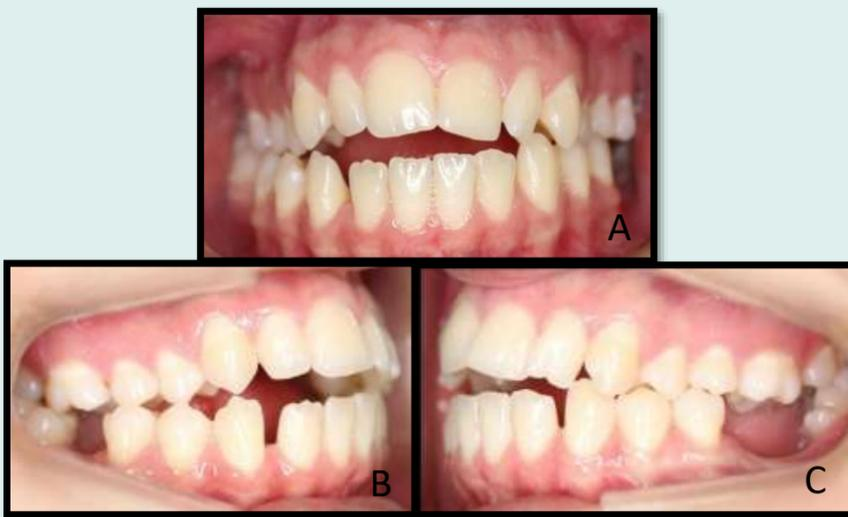

Figura 1 – Fotografias intrabucais iniciais. A) frontal B) lateral direita C) lateral esquerda.
Fonte: Dados da pesquisa.



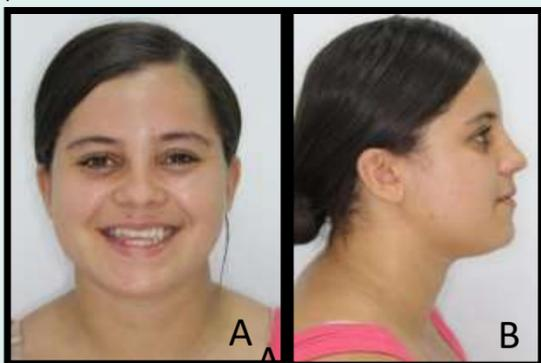

Figura 2 – Fotografias extrabucais. A) frontal sorrindo B) perfil direito.
Fonte: Dados da pesquisa.

TRATAMENTO

- Aparelho fixo autoligado;
- Elásticos de intermaxilares de Classe II e de intercuspidação.

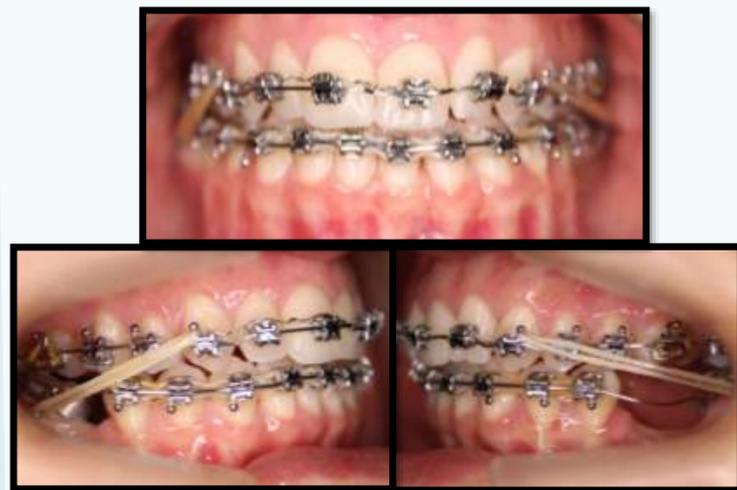

Figura 3 – Fotografias intrabucais de 1 ano e 7 meses de tratamento. A) frontal B) lateral direita C) lateral esquerda.
Fonte: Dados da pesquisa.



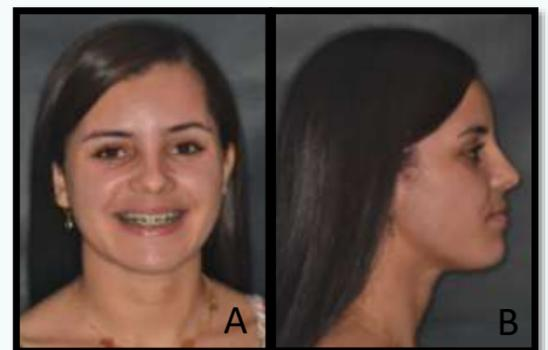

Figura 4 – Fotografias extrabucais de 1 ano e 7 meses de tratamento. A) frontal sorrindo B) perfil direito.
Fonte: Dados da pesquisa.

CONCLUSÃO

Dessa forma, os ortodontistas devem motivar os pacientes em relação à manutenção da higiene oral e ao uso constante dos elásticos, além de orientar quanto à importância de aderirem ao tratamento e não faltar às consultas agendadas, o que permite bons resultados finais do tratamento e sua finalização no tempo adequado.